

مقرر الصحة واللياقة كلية الآداب

المحاضرة الثالثة





معلومة للتذكرة

أن المتعلمين يتذكرون :

- 20% مما يروونه فقط .
- 30% مما يسمعوناه فقط .
- 50% مما يروونه ويسمعونه .
- 80% مما يروونه ويسمعونه ويتم محاكاته .

بسم الله الرحمن الرحيم

قالوا سبحانك لا علم لنا إلا ما علمتنا
إنك أنت العليم الحكيم

صدق الله العظيم
سورة البقرة



الكسور



الكسر هو انفصال عظم واحد الي جزئين أو
أكثر وأحيانا يكون عبارة عن ثلم أو انخسام
في العظام

كسر ينجم عن عنف مباشر يقع فوق نقطة من العظم
كسر يحدث في منطقة بعيدة عن نقطة الصدمة .
كسر ينجم عن القوة المفرطة للعضلات .





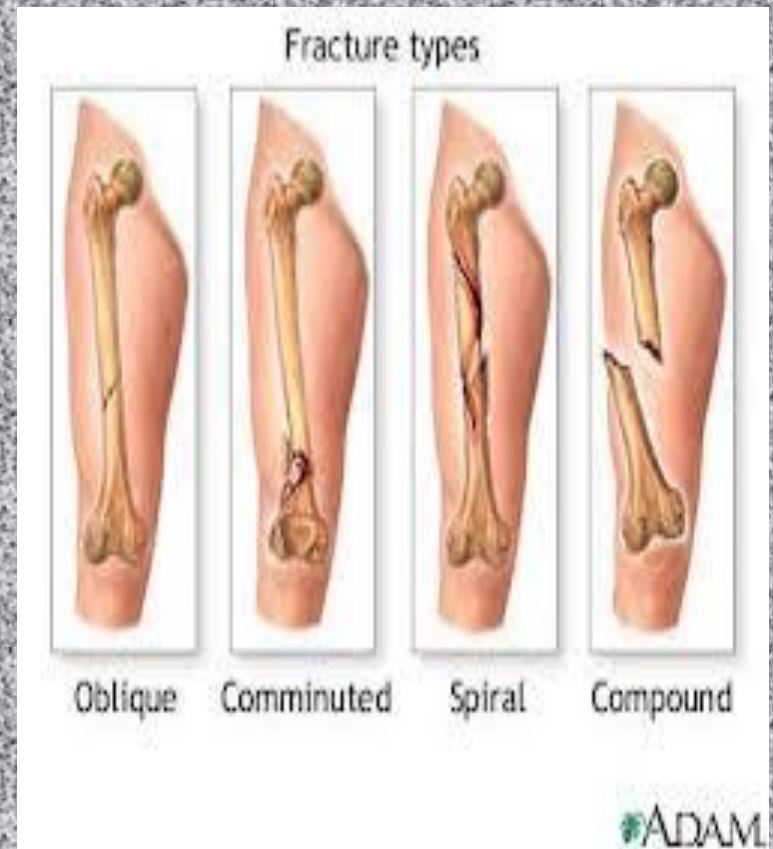

تصنيف الكسور :
كسر الغصن الغض
الكسر المتداخل (او غير المتبدل)
كسر متبدل
الكسر المتفتت
الكسر المنخسف

الصفات المرافقة لصفة الكسر :

- الكسور المغلقة**
- الكسور المفتوحة**
- الكسور المختلطة**

2- قد يلاحظ وجود قرقعة عظمية عند تحريك المنطقة المصابة

3- بالمقارنة مع الجانب المناظر من الجسم وجود اختلاف بين الجانب السليم والجانب المكسور

4- عدم مقدرة المصاب على تحريك العضو المكسور بشكل كلي أو جزئي

5- يلاحظ وجود تورم في الطرف المكسور

6- قصر أحد الاطراف يدل على وجود كسر متبدل في عظامه

7- قد يصاب الشخص المكسور بالصدمة بسبب الألم الشديد





This anatomical illustration is divided into two parts. The upper part shows a lateral view of a forearm with a comminuted fracture of the radius. Red lines indicate the fracture lines, and a red bandage is shown wrapping around the forearm just proximal to the injury site. The lower part shows a hand and wrist with a complex injury involving multiple fractures of the carpal and metacarpal bones. A red arrow points to the site of the most severe fracture, likely the base of the 5th metacarpal.







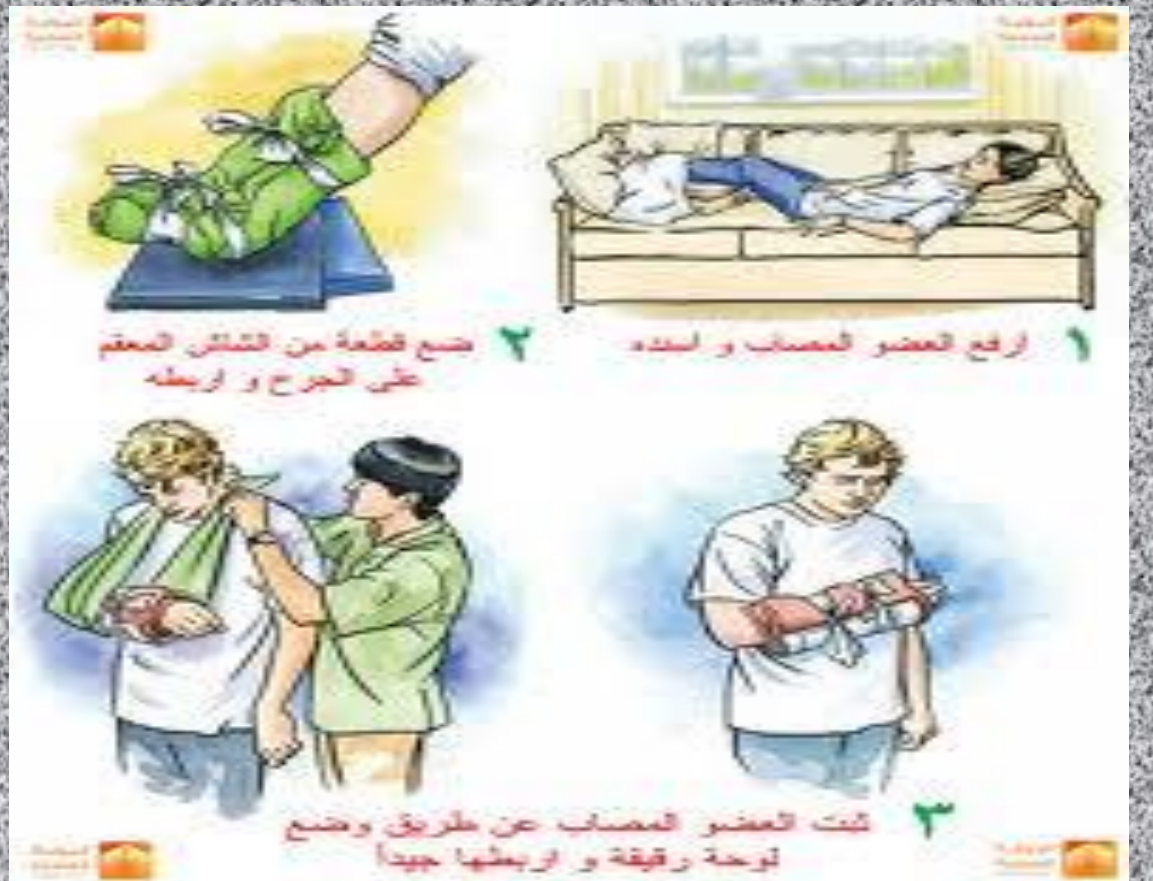

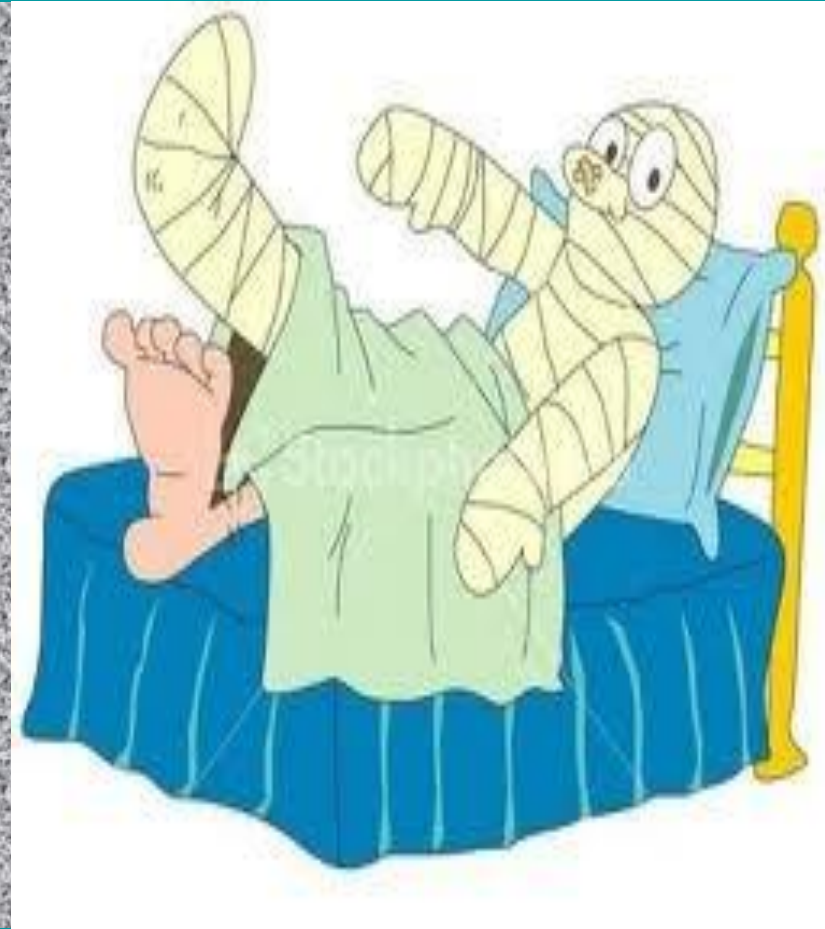

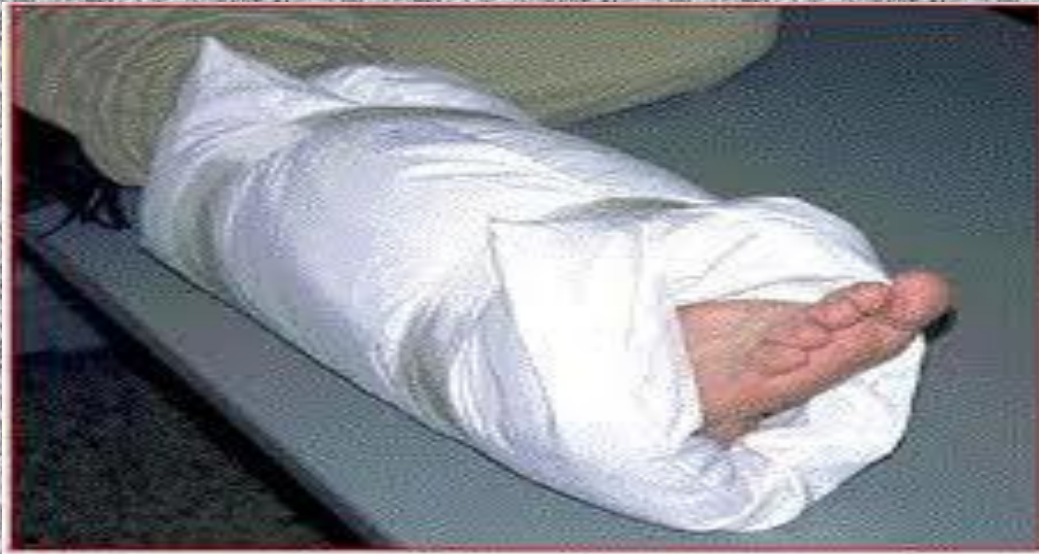

www.jazannurses.com

تثبيت الكسر باستخدام وسادة رأس











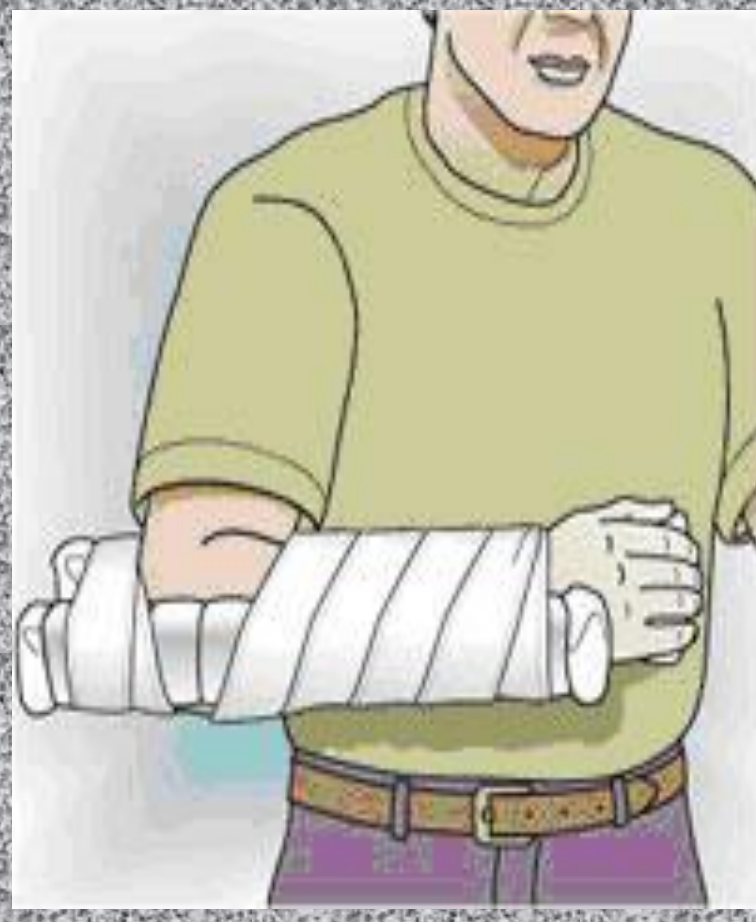

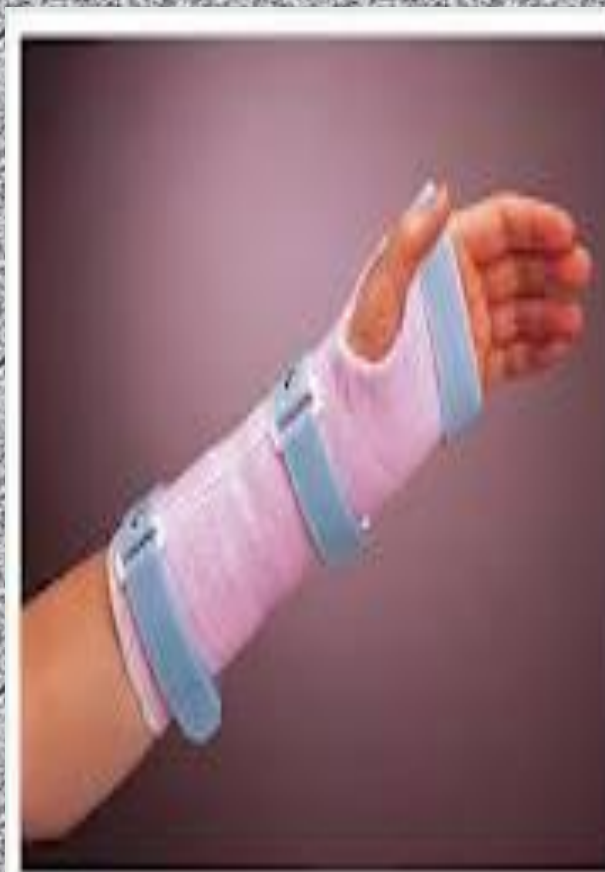

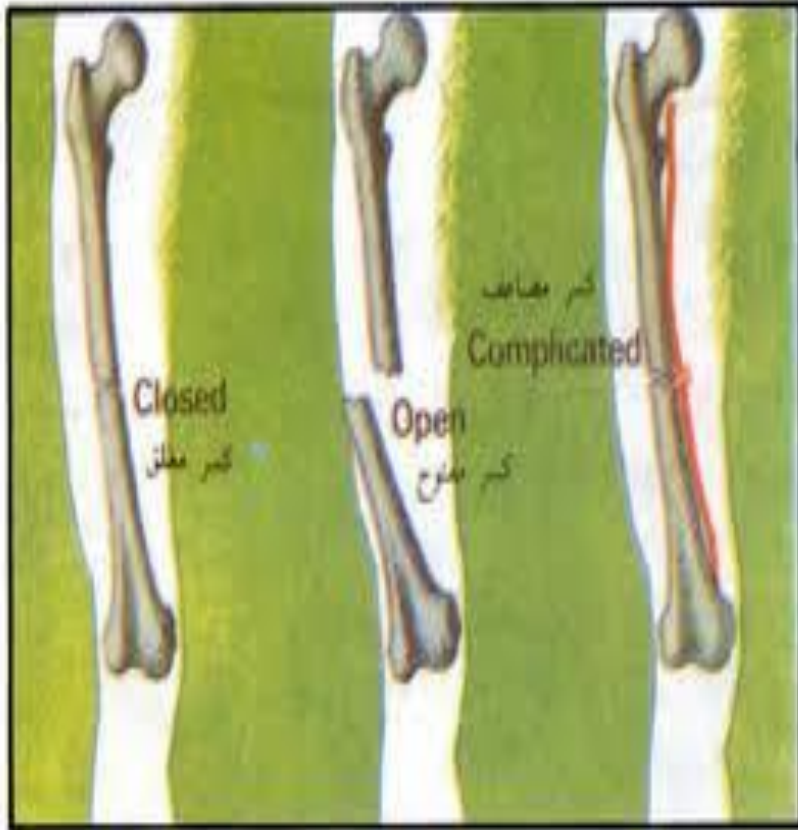

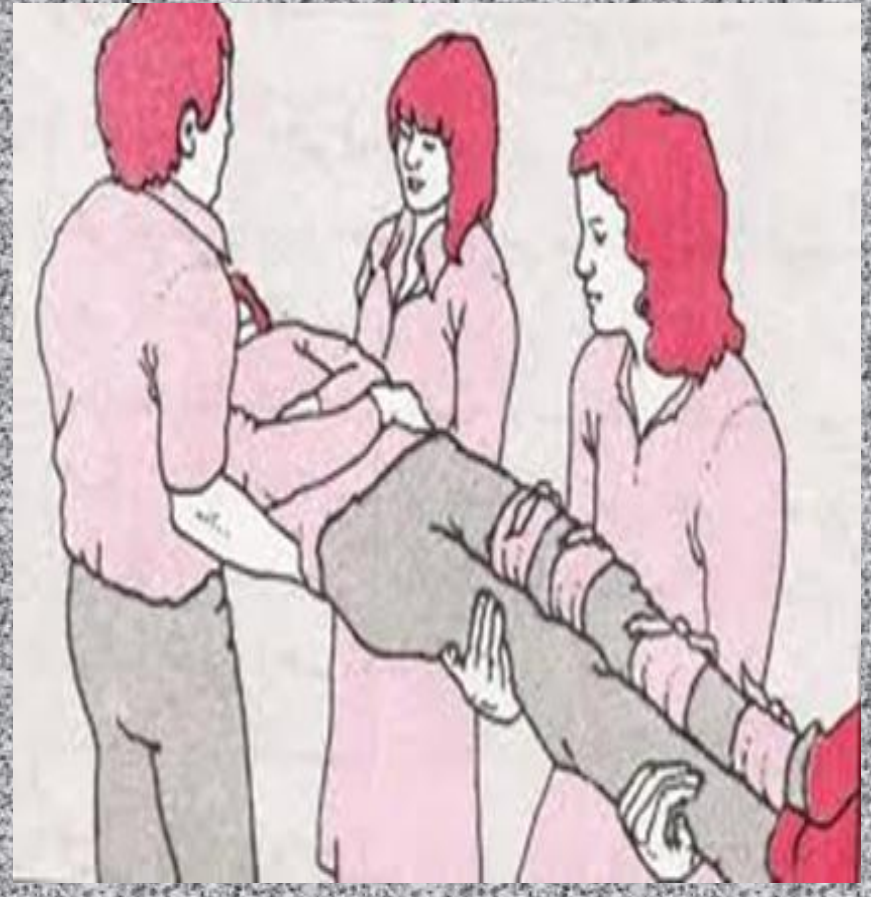

واخرا وليس أخرا بإذن الله
فلتقي في
الاسبوع القادم بمشيئة الله

د یکتوار / د محمد بن عبد الله بن عبد المطلب